

## MEDICINA FORENSE EN IMÁGENES

# Violencia de género: lesiones incisas múltiples, a propósito de un caso que se asemeja a la tortura

Gender violence: multiple cut wounds, a report of a case that resembles torture

E. Hernández Cordero\* y M.E. Casla Villacorta

*Juzgados Exclusivos de Violencia Contra la Mujer, Madrid, España*

Recibido el 9 de junio de 2010; aceptado el 8 de octubre de 2010



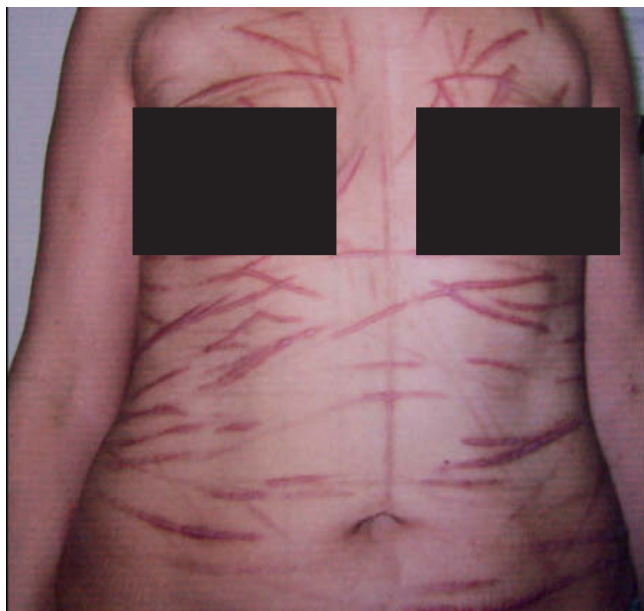

Figura 1 Visión frontal del tronco.



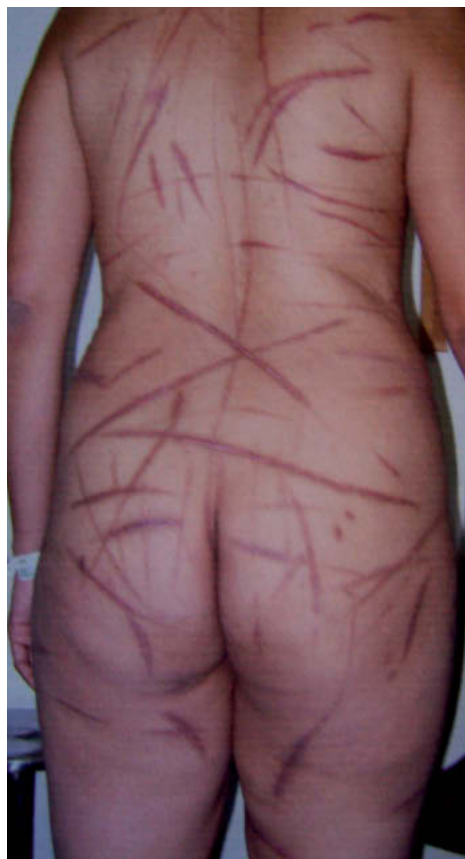

Figura 2 Visión posterior del tronco.

Presentado como póster en las X Jornadas Catalanas de Actualización en Medicina Forense. Noviembre de 2009. Barcelona.

\*Autor para correspondencia.

Correo electrónico: emilia.hernandez@madrid.org (E. Hernández Cordero).

Mujer de 36 años que presentaba 26 lesiones punzantes y 209 heridas incisivas que interesaban piel y tejido celular subcutáneo, de longitud variable (la mayoría de 10-20 cm), todas ellas localizadas en tronco y extremidades en zonas cutáneas ocultas habitualmente por la ropa, cicatrizadas, algunas queloides, de distinta antigüedad. No recibió asistencia médica por ellas; en la observación médico-forense se descartó que fueran autoprovocadas y se diagnosticaron lesiones psíquicas (trastorno de estrés postraumático y síndrome depresivo).

El caso que presentamos es dramático e impactante. La visión de las lesiones nos permite imaginar la situación de crueldad en la que el agresor, en diferentes y consecutivos actos, inflige sufrimiento tanto físico como psíquico. En esta situación, podemos asociarlo a la tortura de acuerdo con la definición de la Real Academia de la Lengua: "Grave dolor físico o psicológico infligido a alguien, con métodos y utensilios diversos, con el fin de obtener de él una confesión o como medio de castigo".